

# MASA ECOCARDIOGRAFICA NO MIXOMATOSA EN LA AURICULA IZQUIERDA

EXPERIENCIA MEDICA Vol. 6 n° 2, pág.3

## ICONOGRAFIA

Las ilustraciones siguientes corresponden al trabajo arriba mencionado:

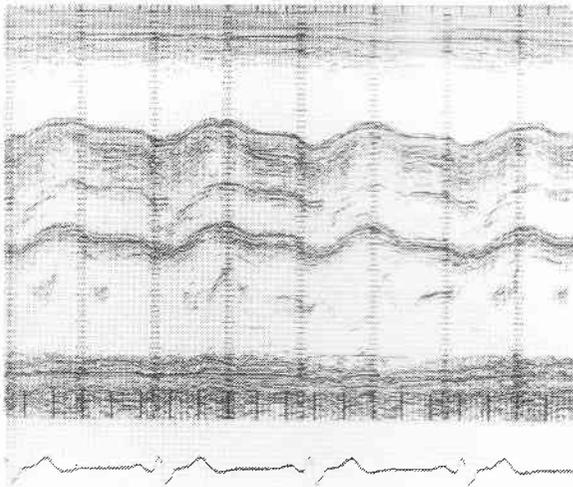

Figura 1:  
Nivel 4 Ecocardiograma Modo M.  
Ecos inespecificos iguales al movimiento mitral en la aurícula izquierda.

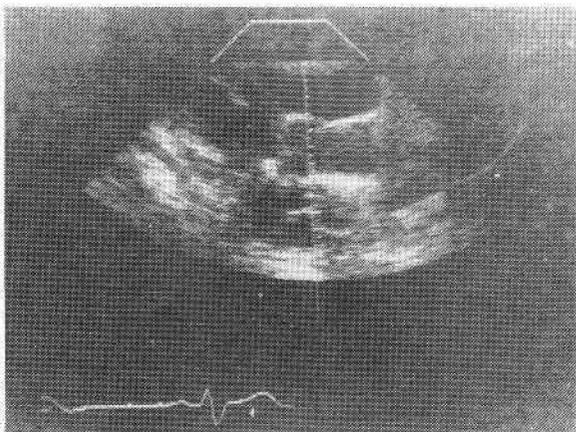

Figura 2:  
Eje largo - Ecocardiograma 2D.  
Masa eco-refringente pedunculada que se mueve desde la pared posterior de la aurícula izquierda hasta la válvula mitral sin trasponerla.



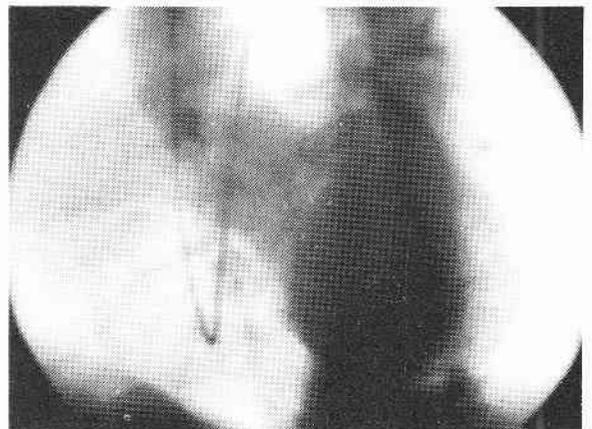

Figura 3:  
Angiografía desde aurícula izquierda en posición cefálica y OAI.  
Nótese el pseudodivertículo en la pared interauricular que protruye a la aurícula derecha.

Volumen 6 N° 2 - Abril-Junio de 1988

### FE DE ERRATA

En la página 37, renglón 16 de la segunda columna debe leerse:

e) Ordenes especiales de Anestesiología.